

## Caso clinico 1



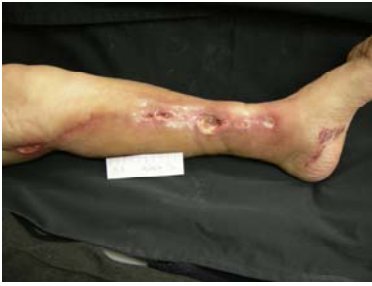

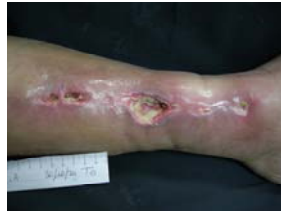

Caso 1 - Fig. 1: aspetto della lesione alla prima visita



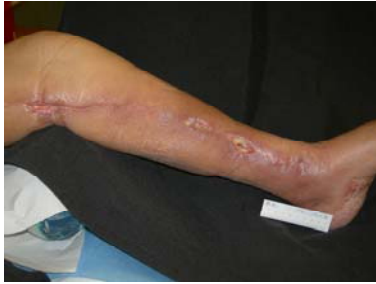

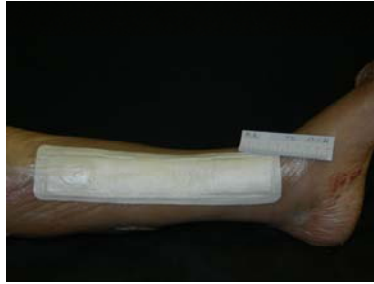

Caso 1 - Fig. 2: aspetto della lesione al tempo T0 con Avelle



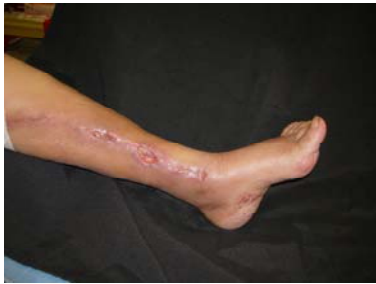

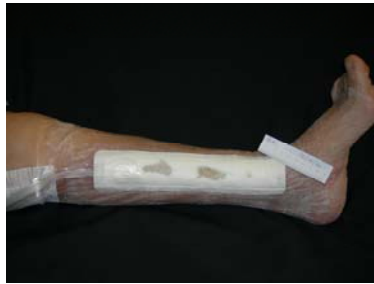

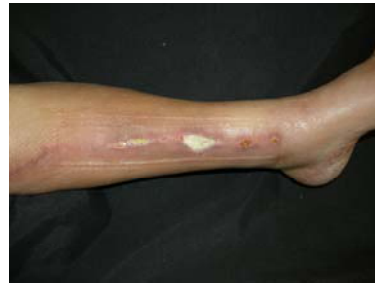

Caso 1 - Fig. 3: aspetto della lesione dopo 3 giorni



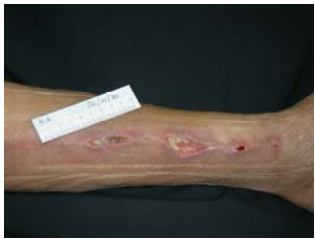

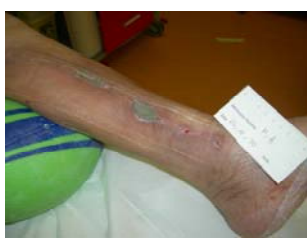

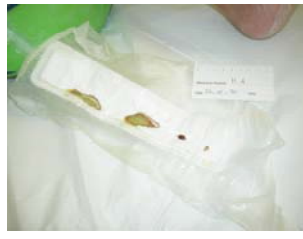

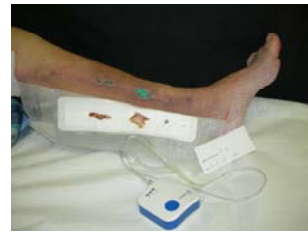

Caso 1 - Fig. 4: aspetto della lesione alla prima settimana

Caso 1 - Fig. 5: aspetto della lesione alla 10 giornata



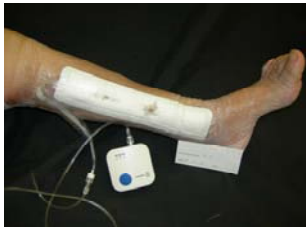

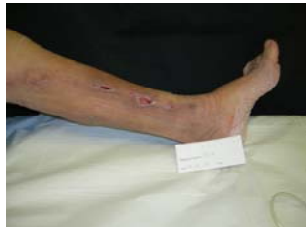

Caso 1 - Fig. 6: aspetto della lesione alla seconda settimana

