

Caso clinico 2



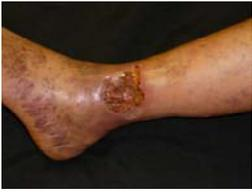

Fig.1: aspetto della lesione alla presa in carico

Fig.1: aspetto della lesione alla presa in carico



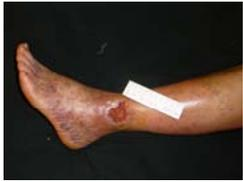

Fig. 2: aspetto della lesione al tempo T0



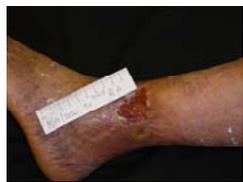

Fig. 3: aspetto della lesione al tempo T1



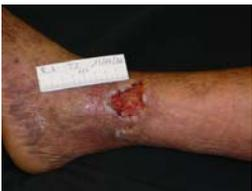

Fig. 4: aspetto della lesione al tempo T2



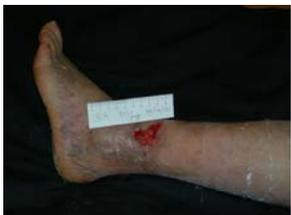

Fig. 5: aspetto della lesione al tempo T3



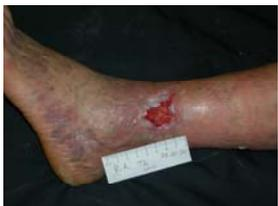

Fig. 6: aspetto della lesione al tempo T4



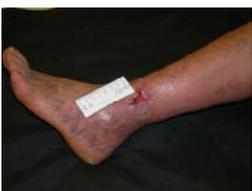

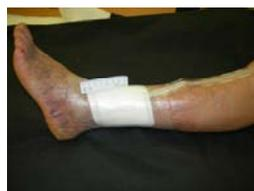

Fig. 7: Applicazione Avelle



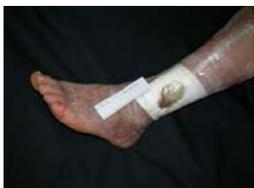

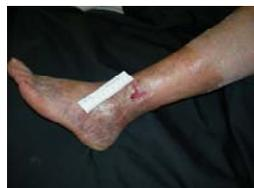

Fig. 8: aspetto della lesione dopo 7 giorni



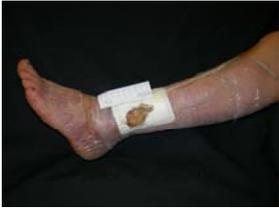

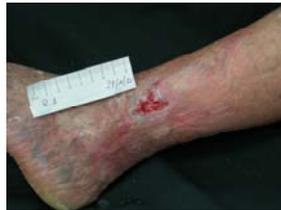

Fig. 9: aspetto della lesione dopo 14 giorni

