



Fig.1: aspetto della medicazione dopo intervento



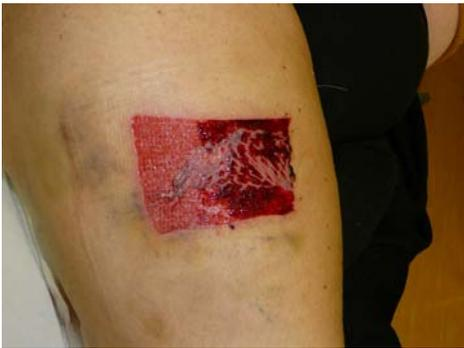

Fig.2: dislocazione dell'innesto autologo



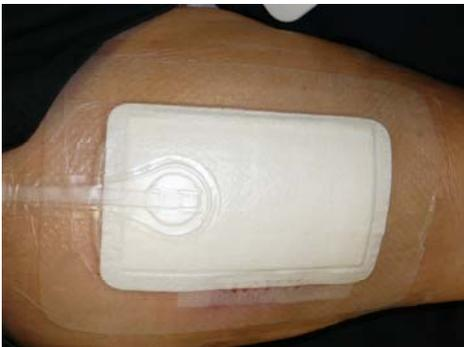

Fig.3: posizionamento Avelle



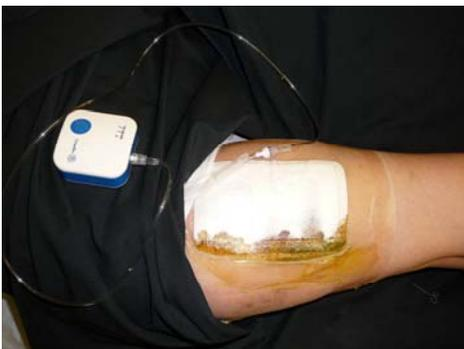

Fig.4: controllo medicazione 3a giornata



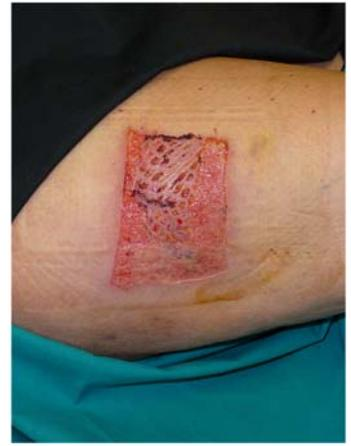

Fig.5: aspetto lesione in 3a giornata



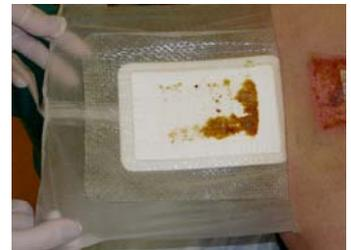

Fig.6: aspetto medicazione in 6a giornata



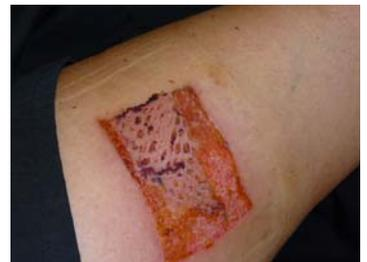

Fig.7: aspetto lesione in 10a giornata



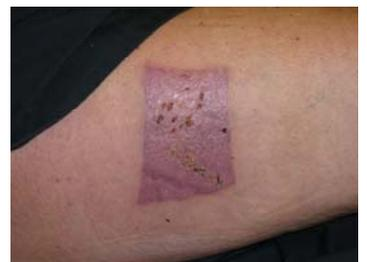

Fig.8: completa riepitelizzazione in 18a giornata